

Рис. 2. УЗИ (В-режим); УЗИ (доплерография) у пациентки на фоне лечения.

Fig. 2. B-mode ultrasound; Doppler ultrasound of the patient during treatment.



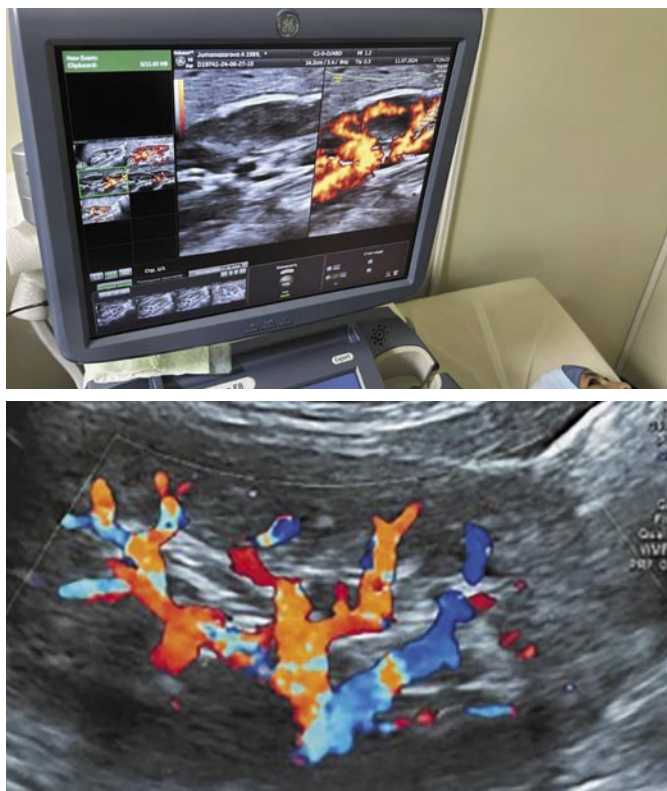

вень маркеров бактериального воспаления. Следует отметить, что в нашем наблюдении у пациентки А. 34 лет терапия была отработана эмпирически и включала цефалоспорины III поколения в сочетании с противопаразитарными и противомикробными препаратами, а также нитрофуран. Примечательно, что на фоне прово-

димой терапии состояние пациентки значительно улучшилось, нормализовались концентрации С-реактивного белка и прокальцитонина. Снизилась также показатель скорости оседания эритроцитов и D-димера. Симптомы мочевого синдрома, представленные лейкоцитурией и глюкозурией, в динамике лечения полностью прошли (см. таблицу).

В ранее опубликованном исследовании отмечено, что при абсцессе почки создается высокая опасность для жизни пациента [1, 7]. В этой связи частота нефрэктомий по поводу гнойного пиелонефрита может достигать до 35% [4], а при осложнении абсцесса почки (уросепсис) летальность составляет 28,4–80% [8]. Ценность консервативной терапии абсцесса почки особенно возрастает при своевременной диагностике и быстром начале терапии. Ряд исследователей рассматривают использование консервативного подхода к лечению пациентов с абсцессом почки в качестве терапии первой линии [9].

Таким образом, в рамках настоящего сообщения представлен случай успешного консервативного лечения абсцесса правой почки у молодой пациентки. Важно помнить, что абсцесс почки может проявиться в виде системного воспалительного ответа или скрыто протекать в виде хронического заболевания. Прогноз после комплексного лечения благоприятный, о чем свидетельствует скорая нормализация состояния здоровья у нашей пациентки.

Участие авторов: концепция и дизайн исследования – И.Т. Муркамиллов, В.В. Фомин; написание текста, cura patienta – И.Т. Муркамиллов, Т.З. Кожаналиев, Ф.А. Юсупов, А.Ф. Юсупов; редактирование – К.А. Айтбаев.

Конфликт интересов. Авторы заявляют об отсутствии конфликта интересов.

Conflict of interests. The authors declare that there is not conflict of interests.

Список литературы доступен на сайте журнала <https://klin-razbor.ru/>

The list of references is available on the journal's website <https://klin-razbor.ru>

ИНФОРМАЦИЯ ОБ АВТОРАХ

Муркамиллов Илхом Торобекович – чл.-кор. РАЕ, д-р мед. наук, доц. каф. факультетской терапии КГМА им. И.К. Ахунбаева, проф. каф. терапии №2 МОУ ВО «КРСУ им. Б.Н. Ельцина». E-mail: murkamilov.i@mail.ru; ORCID: 0000-0001-8513-9279

Айтбаев Кубаныч Авеневич – д-р мед. наук, проф., зав. лаб. патологической физиологии НИИ молекулярной биологии и медицины. E-mail: kaitbaev@yahoo.com; ORCID: 0000-0003-4973-039X

Фомин Виктор Викторович – акад. РАН, д-р мед. наук, проф., зав. каф. факультетской терапии №1, проректор по инновационной и клинической деятельности ФГАОУ ВО «Первый МГМУ им. И.М. Сеченова» (Сеченовский Университет). E-mail: fomin_vic@mail.ru; ORCID: 0000-0002-2682-4417

Юсупов Фуркат Абдулахатович – д-р мед. наук, проф., зав. каф. неврологии, нейрохирургии и психиатрии медицинского факультета ОшГУ. E-mail: furcat_y@mail.ru; ORCID: 0000-0003-0632-6653

Юсупов Абдулхоким Фуркатович – ассистент каф. неврологии, нейрохирургии и психиатрии медицинского факультета ОшГУ. E-mail: furcat_y@mail.ru

Кожаналиев Турат Зарылбекович – врач-уролог, КГМИ-ПипК им. С.Б. Даниярова. E-mail: doctor.turat@mail.ru; ORCID: 0000-0001-7130-5539

Поступила в редакцию: 30.06.2025

Поступила после рецензирования: 23.07.2025

Принята к публикации: 14.08.2025

INFORMATION ABOUT THE AUTHORS

Ilkhom T. Murkamilov – Corr. Memb. RANS, Dr. Sci. (Med.), Associate Professor, Department of Faculty Therapy, Akhunbaev Kazan State Medical Academy, Professor, Yeltsin Kyrgyz Russian University of Medical Sciences. E-mail: murkamilov.i@mail.ru; ORCID: 0000-0001-8513-9279

Kubanych A. Aitbaev – Dr. Sci. (Med.), Professor, Research Institute of Molecular Biology and Medicine. E-mail: kaitbaev@yahoo.com; ORCID: 0000-0003-4973-039X

Viktor V. Fomin – Acad. RAS, Dr. Sci. (Med.), Professor, Sechenov First Moscow State Medical University (Sechenov University). E-mail: fomin_vic@mail.ru; ORCID: 0000-0002-2682-4417

Furkat A. Yusupov – Dr. Sci. (Med.), Professor, Osh State University. E-mail: furcat_y@mail.ru; ORCID: 0000-0003-0632-6653

Abdulkhokim F. Yusupov – Assistant, Osh State University. E-mail: furcat_y@mail.ru

Turat Z. Kozhanaliev – Urologist, Daniyarov Kyrgyz State Medical Institute of Retraining and Advanced Training. E-mail: doctor.turat@mail.ru; ORCID: 0000-0001-7130-5539

Received: 30.06.2025

Revised: 23.07.2025

Accepted: 14.08.2025